# Внутреннее строение

## сердца

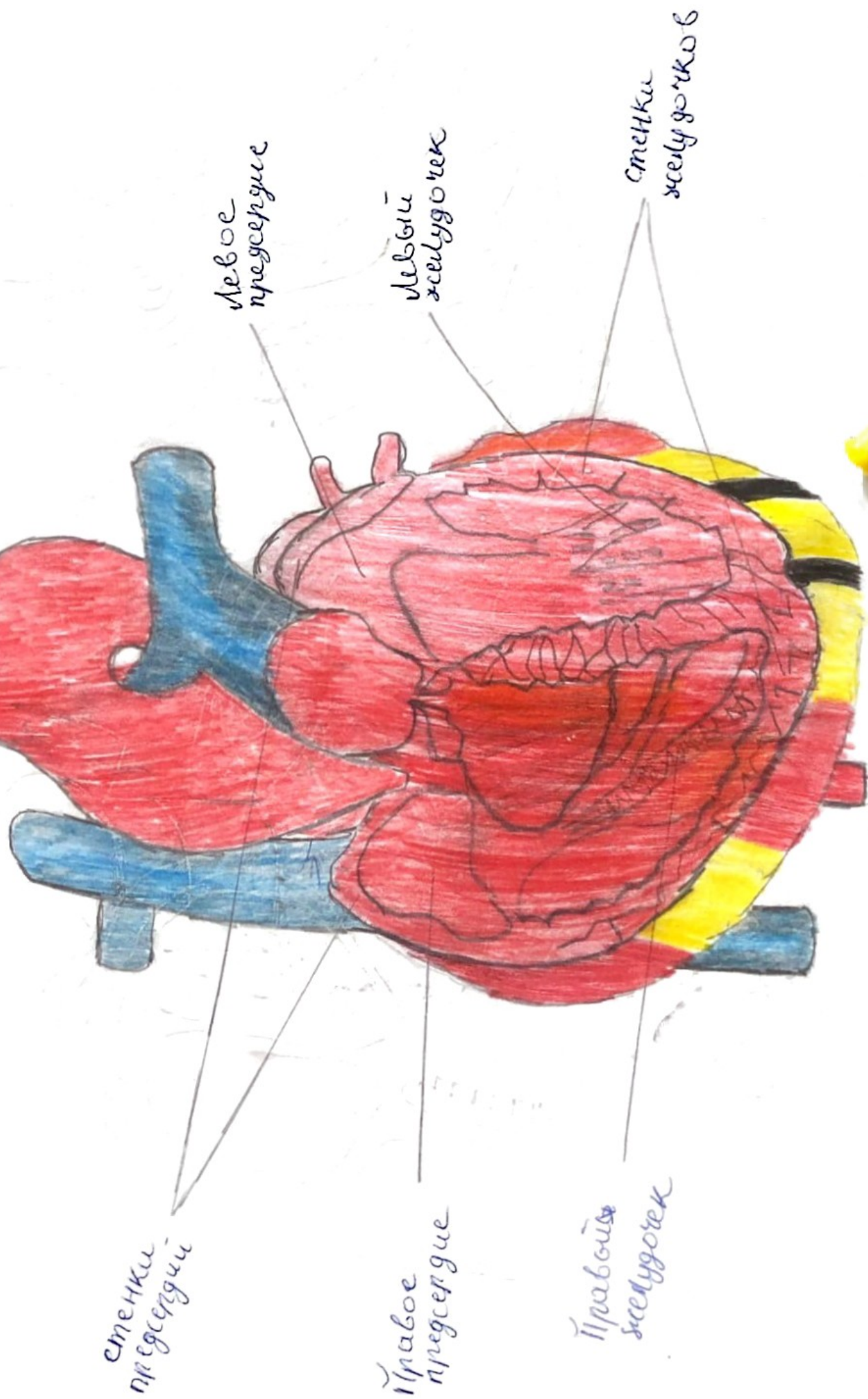

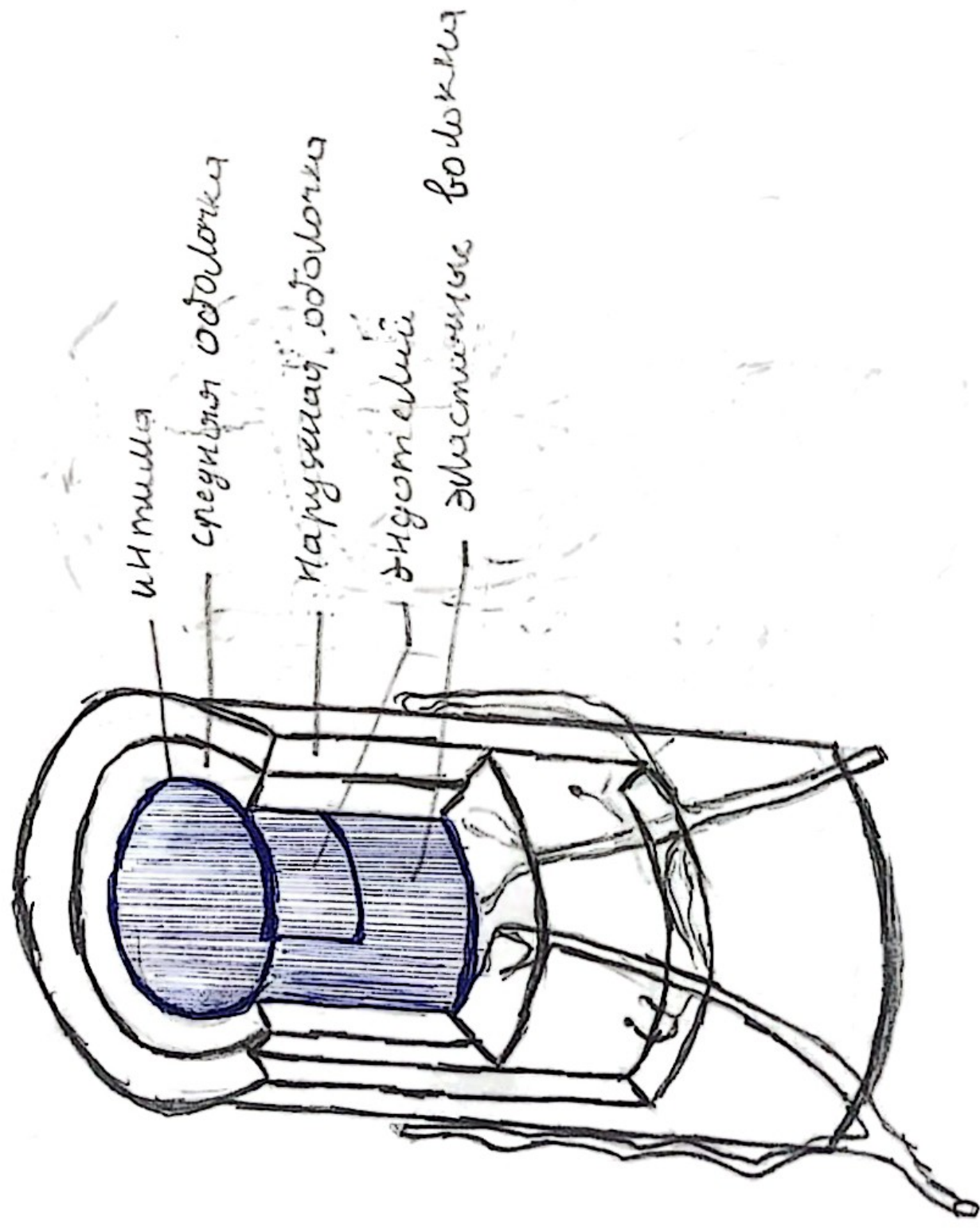

Андрей и Александров и Александров Т

Тема —>



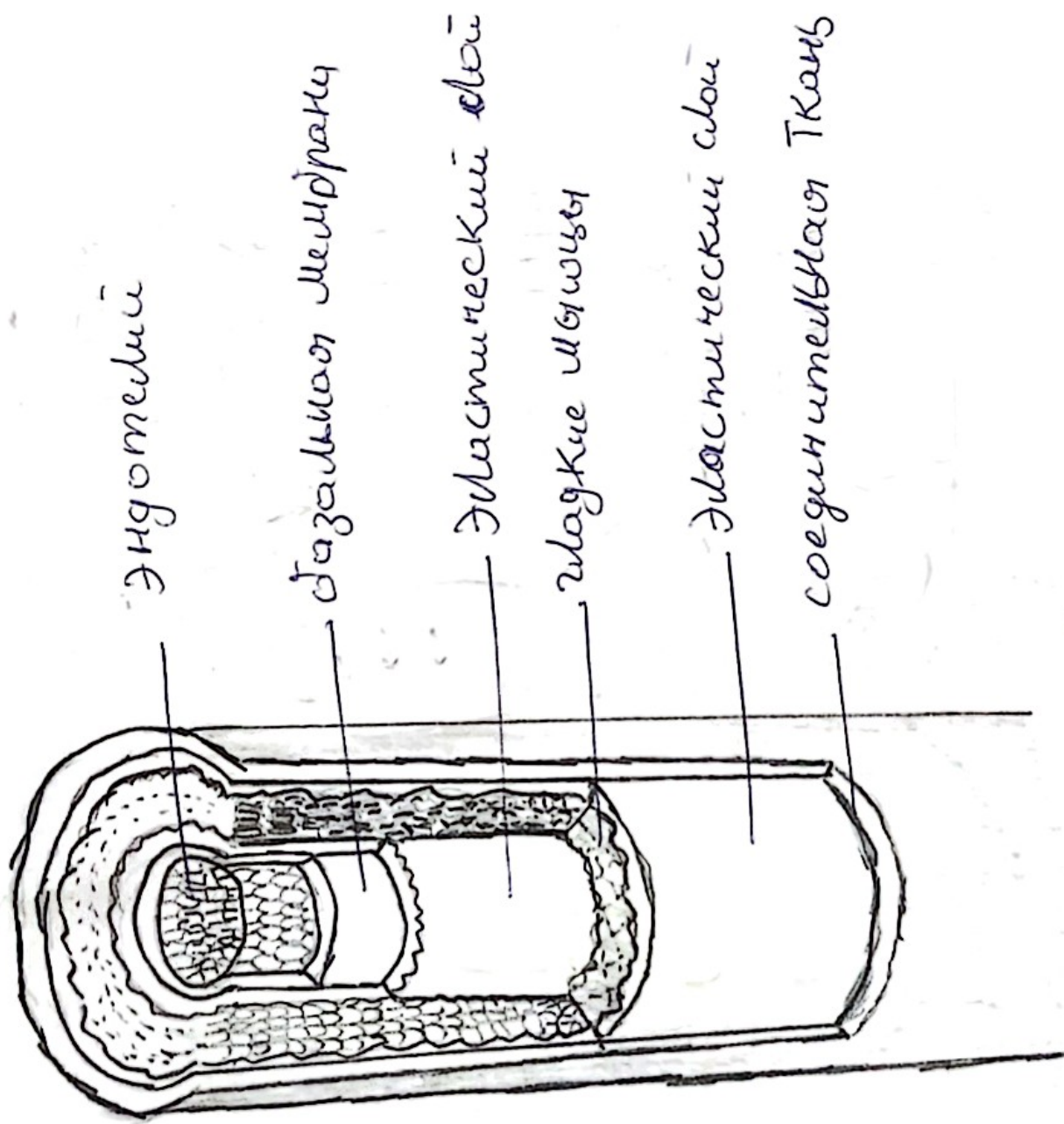

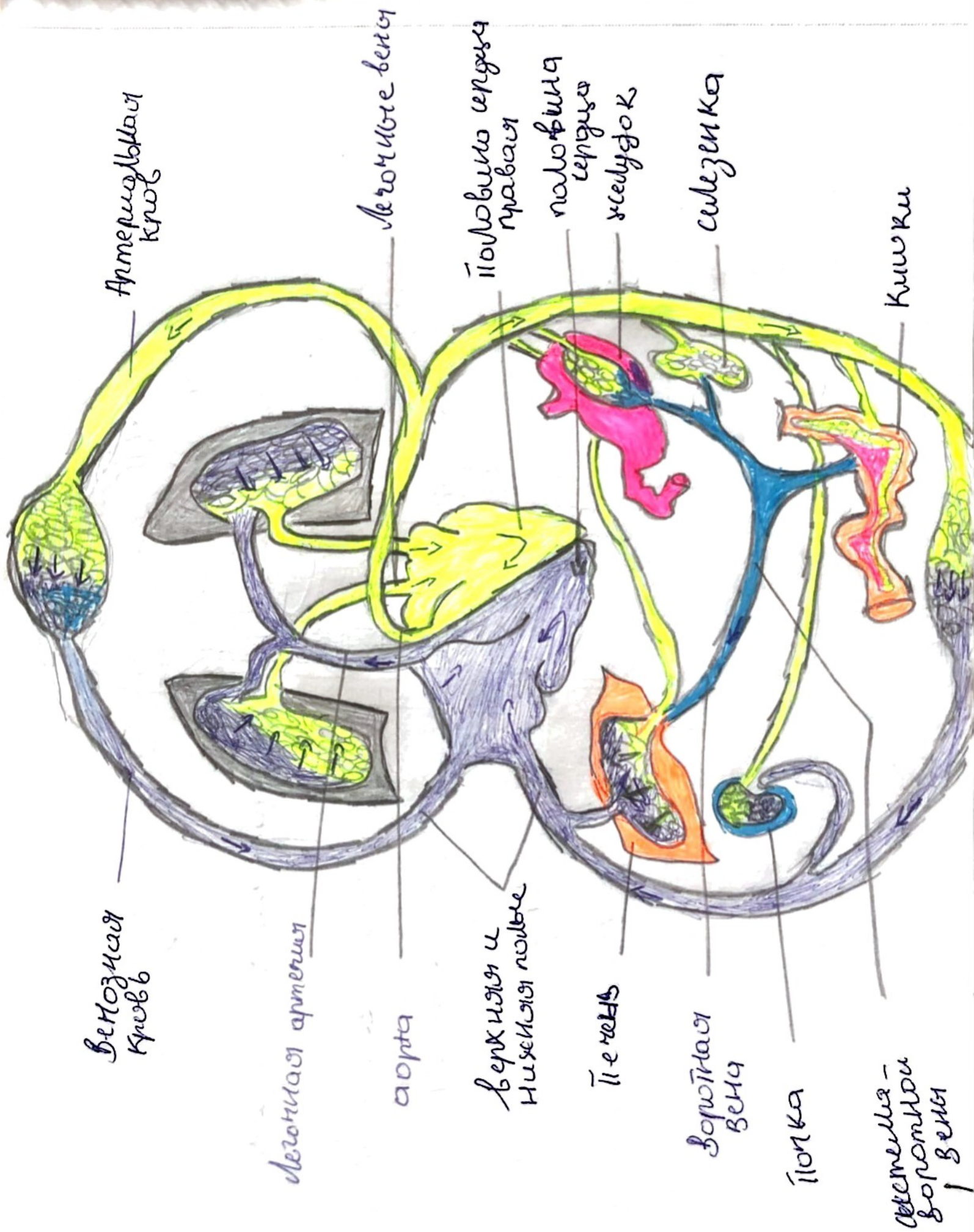

# Строение капилляров в разных органах

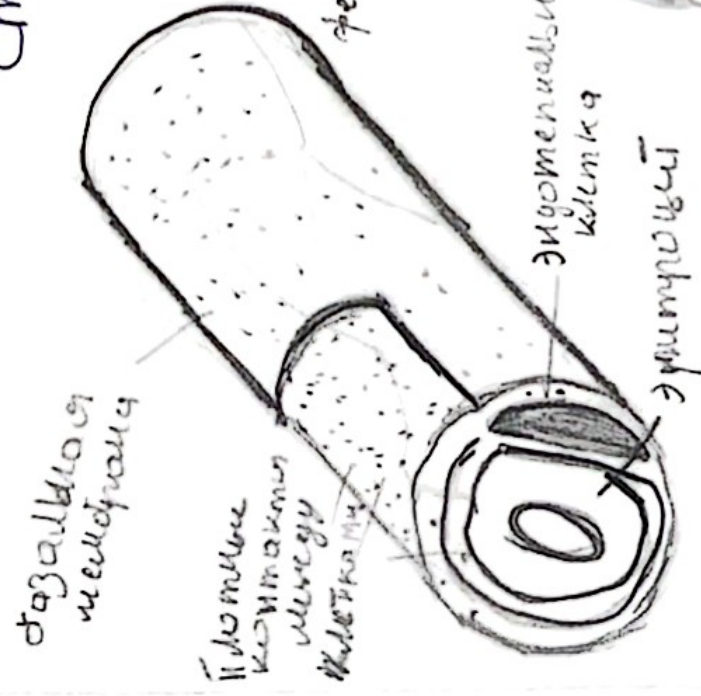

## Половой мозг

- нервные
- серые
- скелетной мускулатуры
- гладкой мускулатуры
- соединительная ткань



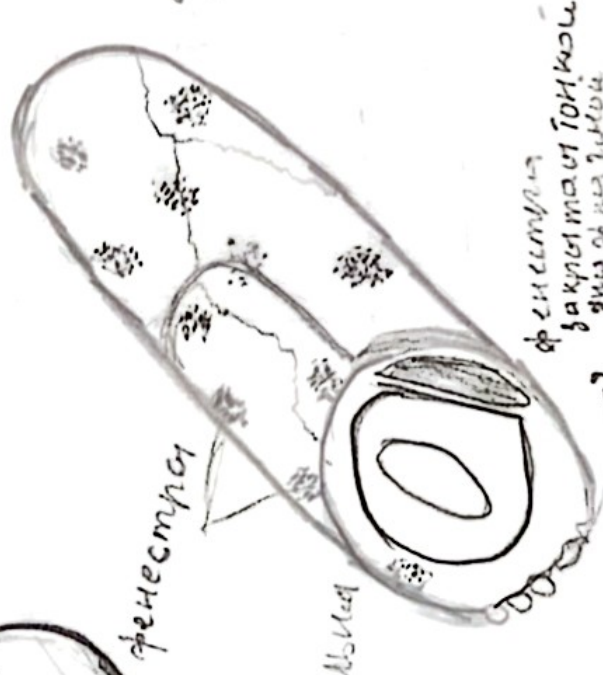

- покрытие кубовидной
- экзокринные железы
- сосудистая оболочка глаза
- слизистая оболочка кишечника



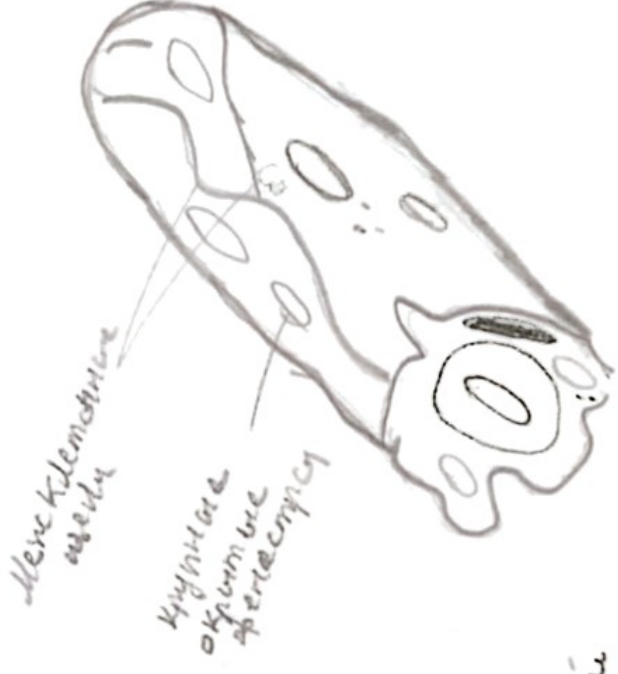

- костный мозг
- печень
- селезенка